



B Ghaye – A Desir

H, 59 ans

Dyspnée intermittente en majoration, actuellement au moindre effort

ATCD de maladie de Crohn et pneumothorax (1979)

Tabagisme actif (90 UPA)









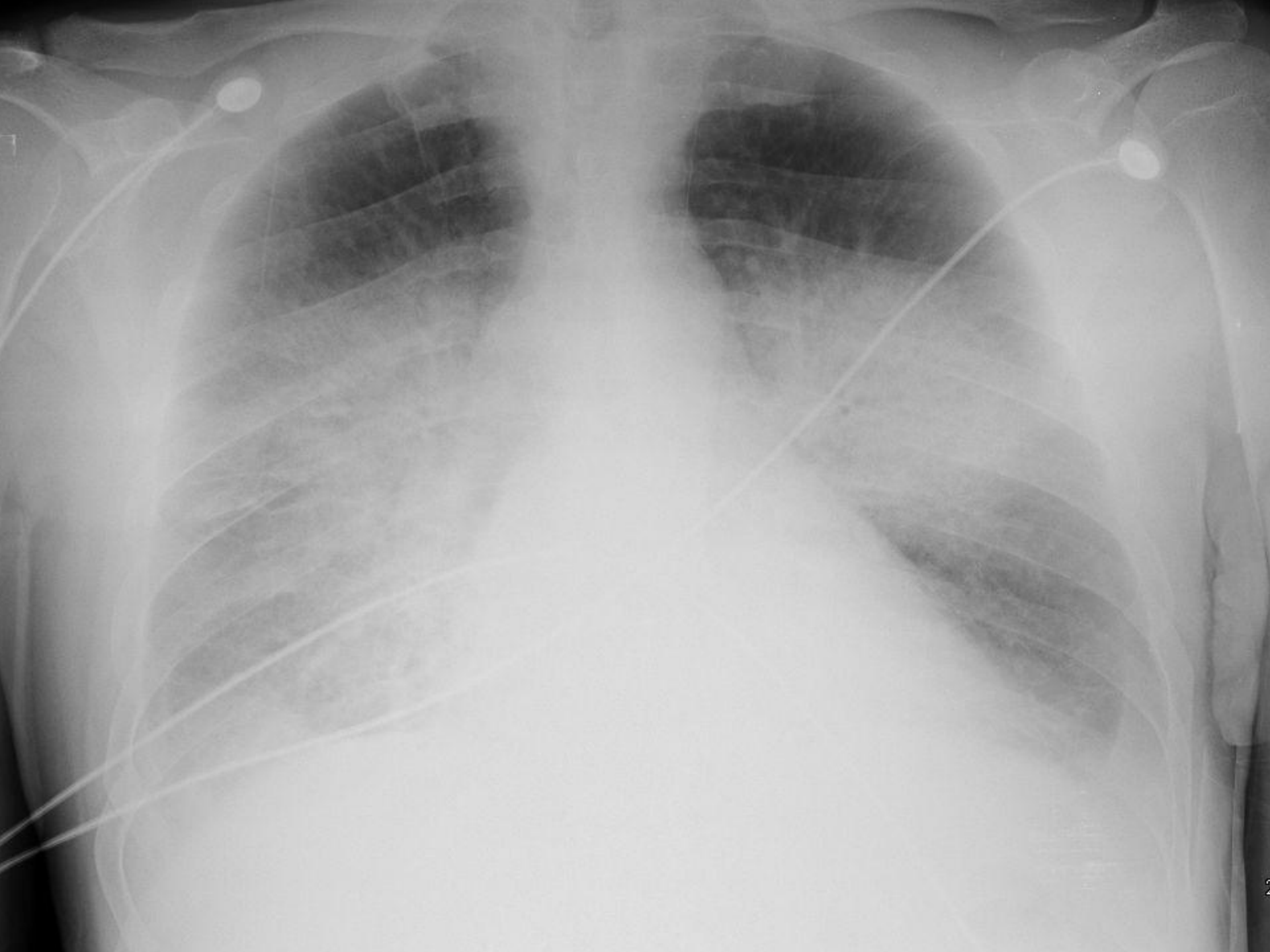

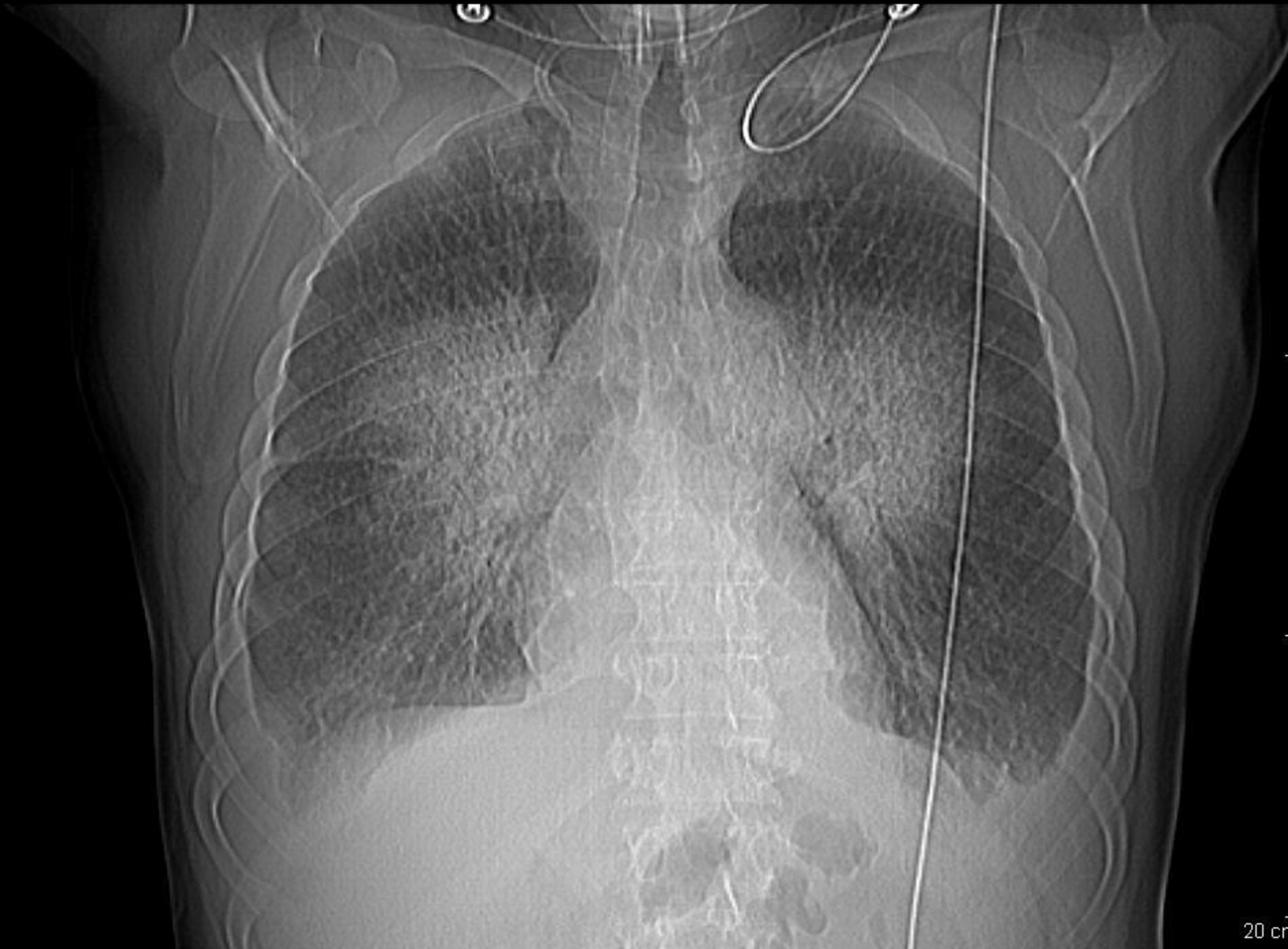

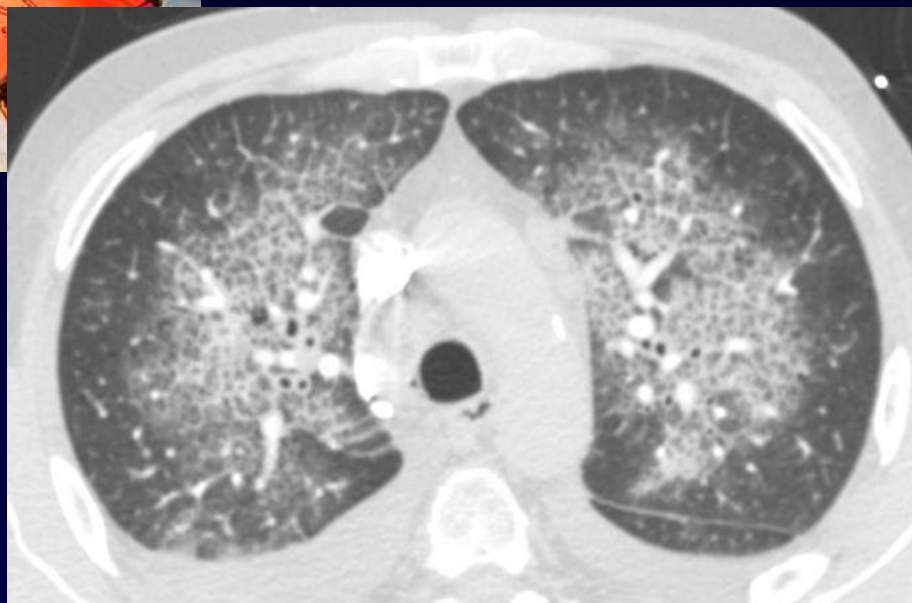

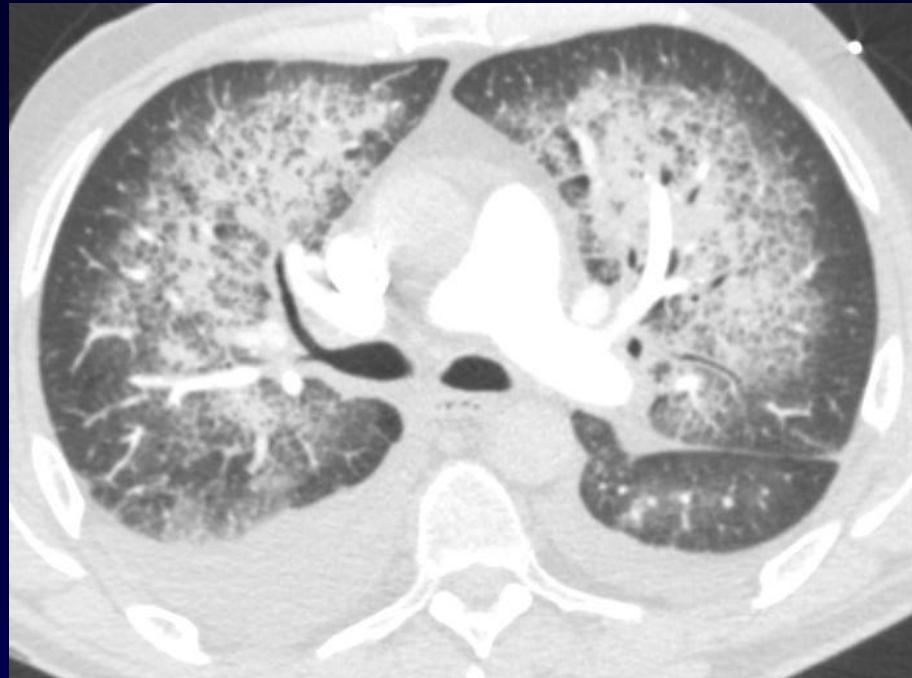

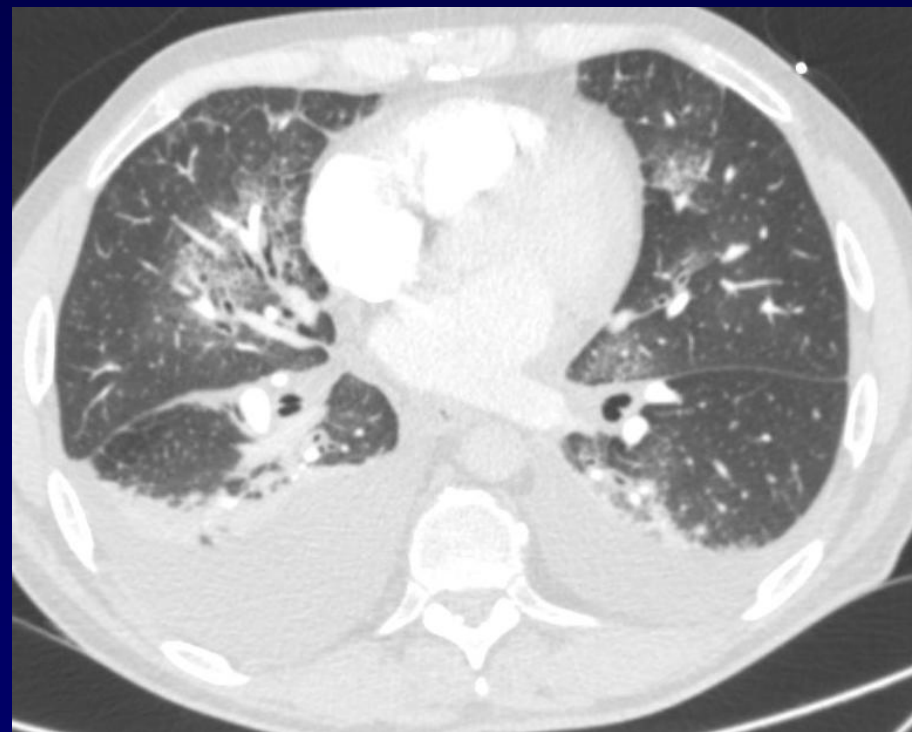

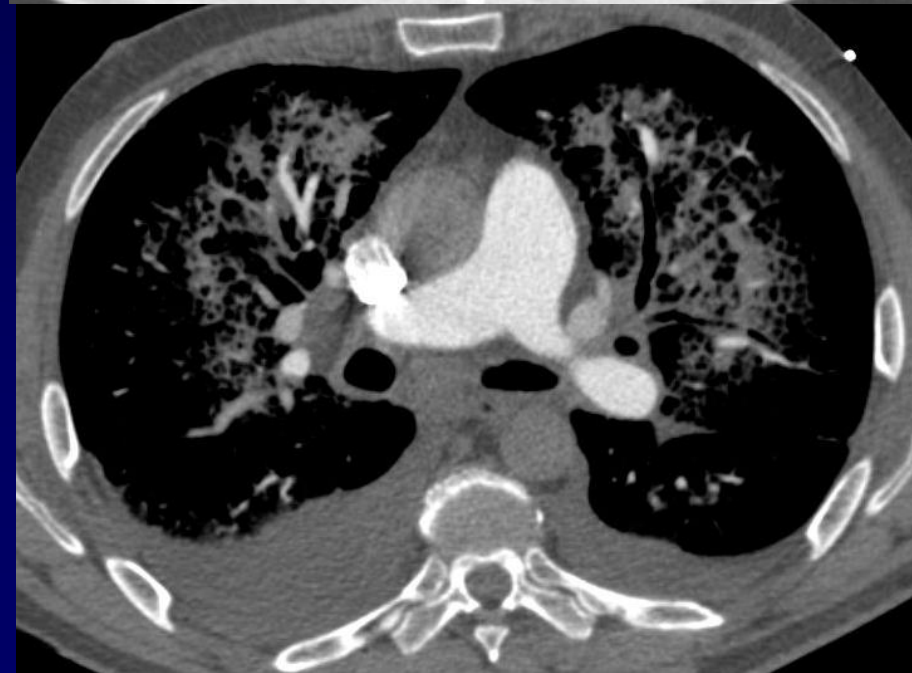

Diagnostic ?



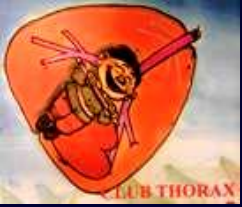

Diagnostic ?

Œdème pulmonaire aigu

- Cardiopathie ischémique probable avec akinésie inférieure et insuffisance mitrale sévère sur rupture du pilier postérieur
- Occlusion RCA